

## INDICE III

- 1.- Importancia del Hôpital Saint-Louis en el nacimiento y desarrollo de la Dermatología ,Reunión Anual de la Sección Andaluza de la A.E.D.V. Cádiz 2019
- 2.- Certificado ponencia DIAGNÓSTICO AL INSTANTE BARCELONA
- 3.- Como hacer un buen examen micológico directo. Ponencia DERMUS. Madrid. 2019
- 4.- Interdigital Erythrasma. Mayo Clin Proc. September 2019.94(9):1902-1903.
- 5.- II Congreso Virtual DERMACHAT
- 6.- El examen micológico directo. Una técnica que todo dermatólogo debe conocer. I Congreso Virtual CILAD. Noviembre.2020

Reunión Anual de la  
**SECCIÓN ANDALUZA** de la AEDV

Cádiz, 22-23 de marzo de 2019



**JUNTA DIRECTIVA  
SECCIÓN ANDALUZA AEDV:**

**Presidente**

Dr. Leandro Martínez Pilar

**Vicepresidente 1**

Dr. Manuel Galán Gutiérrez

**Vicepresidenta 2**

Dra. Lara Ferrández Pulido

**Secretario**

Dr. Ricardo Ruiz Villaverde

**Tesorera**

Dra. Lourdes Rodríguez Fernández-Frairo

**Vocal de Almería**

Dra. Pilar Gómez Avivar

**Vocal de Cádiz**

Dr. José Carlos Armario Hita

**Vocal de Córdoba**

Dr. Rafael Salido Vallejo

**Vocal de Granada**

Dra. Cristina Serrano Falcón

**Vocal de Huelva**

Dra. Sara Alcántara Luna

**Vocal de Jaén**

Dra. Fátima Morano Suárez

**Vocal de Málaga**

Dr. Javier del Bos González

**Vocal de Sevilla**

Dra. Mercedes Morillo Andújar

**Representante de Eméritos**

Dr. José Carlos Morano Giménez

**Representante de Residentes**

Dra. Paula Aguayo Carreras

## CERTIFICADO DE COMUNICACIÓN

**Dr./Dra Galvañ Pérez del Pulgar JI, Galvañ  
Poza JI**

Han presentado el trabajo titulado *"Importancia del Hôpital Saint-Louis en el nacimiento y desarrollo de la Dermatología"*, en el seno de la **Reunión Anual de la Sección Andaluza de la A.E.D.V.**, celebrada en Cádiz, durante los días 22 y 23 de marzo de 2019.

  
**Dr. Leandro Martínez Pilar**  
Presidente de la  
Sección Andaluza de la AEDV

  
**Dr. Ricardo Ruiz Villaverde**  
Secretario de la  
Sección Andaluza de la AEDV



[Volver al índice](#)

**16:00 SESIÓN COMUNICACIONES ORALES: CASOS CLÍNICOS I**

*Moderadores:* Lourdes Rodríguez Fernández-Freire, Mario Linares Barrios

**16:00 El Dr. Rodolfo del Castillo. Un gaditano en Córdoba**

Moreno Giménez JC, Fernández Roldán JC.

<sup>1</sup>Catedrático Jubilado de Dermatología, Universidad de Córdoba. <sup>2</sup>FEA de Dermatología jubilado, UGC de Dermatología, Hospital Universitario Reina Sofía.

**16:06 El 606 en Cádiz**

Linares Barrios M, Collantes Rodríguez C, Villegas Romero I, Valenzuela Ubiña S, Jiménez Gallo D.  
UGC Dermatología Médico-Quirúrgica y Venereología. Hospital Universitario Puerta del Mar (Cádiz).

**16:12 Importancia del "Hôpital Saint-Louis" en el nacimiento y desarrollo de la Dermatología**

Galvañ Pérez del Pulgar JI<sup>1</sup>, Galvañ Pozo JI<sup>2</sup>.

<sup>1</sup>Centro Privado de Dermatología, Málaga, "Dermachat". <sup>2</sup>Hospital Regional Universitario, Dijon, Francia.

**16:18 Síndrome H**

Perea Polak A<sup>1</sup>, Godoy Díaz DJ<sup>1</sup>, Romero Madrid B<sup>2</sup>, Andamoyo Castañeda A<sup>1</sup>, Vera Casaño A<sup>1</sup>.

Servicio de Dermatología<sup>1</sup>. Servicio de Anatomía Patológica<sup>2</sup>. Hospital Regional Universitario de Málaga.

**16:24 Lupus paniculitis lineal infantil**

Andamoyo Castañeda A, Perea Polak A, Godoy Díaz DJ, Moyano Almagro B, Vera Casaño A, Martínez Pilar L.  
UGC de Dermatología. Hospital Regional Universitario de Málaga.

**16:30 El dermatólogo como punto de inflexión: a propósito de tres casos de ictiosis congénita**

Luque Varela P, Herrera Acosta E, Garriga Martina G, Contreras Steyls MS, Herrera Ceballos E.  
Servicio de Dermatología. Hospital Universitario Virgen de la Victoria. Málaga.

**16:36 Disfunción eréctil y disartria: ¿y si le preguntamos al dermatólogo?**

Gómez Arias PJ<sup>1</sup>, Baleato Gómez B<sup>1</sup>, Hernández Romero JL<sup>1</sup>, Sanz Cabanillas JL<sup>1</sup>, Sanz Zorrilla A<sup>2</sup>, Ladehesa Pineda MC<sup>3</sup>, Jiménez Morales AB<sup>4</sup>, Vélez García-Nieto A<sup>1</sup>.

<sup>1</sup>UGC de Dermatología Médico-Quirúrgica y Venereología. <sup>2</sup>UGC de Anatomía Patológica. <sup>3</sup>UGC de Radiodiagnóstico. <sup>4</sup>UGC de Medicina Interna. Hospital Universitario Reina Sofía. Córdoba.

**16:42 Los casos de la casa (casi) nunca son queratosis seborreicas**

Cordero Romero P<sup>1</sup>, Ronco Poce MA<sup>1</sup>, Sánchez del Campo AI<sup>1</sup>, González Cantón J<sup>2</sup>, Porras Hidalgo V.  
Servicio de Dermatología<sup>1</sup>. Servicio de Anatomía Patológica<sup>2</sup>. Hospital Infanta Elena de Huelva.

**16:48 Pilomatricomas múltiples como marcador cutáneo de la distrofia miotónica o Enfermedad de Steinert: presentación de un caso**

Martin Vera J<sup>1</sup>, Repiso Jiménez JB<sup>1</sup>, Romero Gómez C<sup>2</sup>, García Harana C<sup>1</sup>, Salas Márquez C<sup>1</sup>, Rodríguez Barón D<sup>1</sup>, De Troya Martín M<sup>1</sup>  
Servicio de Dermatología M-Q y Venereología<sup>1</sup>. Servicio de Medicina Interna<sup>2</sup>. Hospital Costa del Sol, Marbella (Málaga).

**16:54 Eritema necrolítico migratorio no asociado a glucagonoma: 2 casos**

Barranquero Fernández A, López Navarro N, Navarro Guillamón P, Flores Secilla V, Herrera Ceballos E.  
Servicio de Dermatología. Hospital Clínico Universitario Virgen de la Victoria, Málaga.

## CERTIFICADO DE ASISTENCIA

La Academia Española de Dermatología y Venereología certifica que

**el Dr. José Ignacio Galvañ Pérez del Pulgar**

ha participado en AEDV2019-47 Congreso Nacional de Dermatología y Venereología celebrado en Barcelona del 5 al 8 de junio de 2019

Barcelona, 8 de junio de 2019

Pedro Jaén Olasolo  
 Presidente de la AEDV

Luls Ribs Buceta  
 Secretario General de la AEDV

## PROGRAMA CIENTÍFICO | JUEVES 6 DE JUNIO

5/8 JUNIO  
**AEDV2019**

11:00-12:30 (continuación)

### 107 MANEJO DEL CÁNCER CUTÁNEO EN EL PACIENTE INMUNODEPRIMIDO

#### Objetivos:

Al finalizar esta sesión el asistente deberá ser capaz de:

1. Aplicar a la práctica clínica en la unidad de cáncer cutáneo los tratamientos médicos y quirúrgicos más adecuados en el paciente receptor de un trasplante de órgano sólido.
2. Aplicar al proceso de toma de decisiones las recomendaciones más actuales con respecto al manejo de los inmunosupresores en los pacientes receptores de órgano sólido.
3. Aplicar al proceso de toma de decisiones las recomendaciones más actuales en el asesoramiento de la elección del donante y el receptor en los trasplantes de órgano sólido.

**Descripción:** El número de pacientes receptores de órgano sólido aumenta cada año, y España es líder mundial en este campo. La inmunosupresión crónica a la que son sometidos estos pacientes, les aumenta de forma significativa el riesgo de desarrollar cáncer cutáneo, sobre todo cáncer cutáneo no melanoma, pero también melanoma y sarcoma de Kaposi, entre otros. El manejo de estos tumores en esta población concreta presenta una serie de particularidades. El papel protagonista del dermatólogo en la atención a estos pacientes, tanto en el asesoramiento pretrasplante como en la prevención y el manejo de las diferentes neoplasias en el período posttrasplante hace necesaria la actualización en este campo.

*Nivel: medio. La sesión es teórica*

**Coordinadoras:** Carla Ferrándiz-Pulido, Hospital Universitari Vall d'Hebron, Barcelona; Priscila Giavedoni, Hospital Clínic, Barcelona

**Tratamiento del campo de cancerización en Trasplantados de Órgano Sólido (TOS)**

Rafael Salido Vallejo, Hospital Universitario Reina Sofía, Córdoba

**Manejo del CCNM en el paciente TOS**

Carla Ferrándiz-Pulido, Hospital Universitari Vall d'Hebron, Barcelona

**Antecedente de melanoma: asesoramiento pretrasplante sobre el donante y el receptor**

Carla Ferrándiz-Pulido, Hospital Universitari Vall d'Hebron, Barcelona

Sesión Interactiva

### 402 DIAGNÓSTICO AL INSTANTE

#### Objetivos:

Al finalizar esta sesión el asistente deberá ser capaz de:

1. Realizar un diagnóstico clínico razonado tras ver una/varias imágenes de una dermatosis o una lesión tumoral determinada.
2. Realizar el diagnóstico diferencial clínico utilizando básicamente las imágenes y la información clínica.
3. Aprender a solicitar pruebas complementarias únicamente cuando sean necesarias.

**Descripción:** En esta sesión se pretende mostrar:

1. Imágenes de casos clínicos típicos poco frecuentes para fomentar el conocimiento de los mismos.
2. Utilizar imágenes clínicas muy similares pero de patologías distintas en las que, simplemente mirando bien al paciente o a su familia o mejorando la anamnesis, podríamos llegar a un diagnóstico de sospecha o establecer un diagnóstico diferencial concreto.
3. Presentar casos clínicos comunes, pero de apariencia inusual para discutir las formas de presentación de una misma dermatosis. Toda la sesión irá enfocada a mejorar el ojo clínico de los asistentes.

*Nivel: medio. La sesión es participativa.*

**Coordinadores:** Anna Tuneu Vall, Consulta Privada, Donostia/San Sebastián (Gupúzcoa); Ramón M. Pujol Vallverdú, Hospital del Mar, Barcelona

**Caso 1**  
 Ramón M. Pujol Vallverdú, Hospital del Mar, Barcelona

**Caso 2**  
 Lourdes Navarro Campoamor, Hospital Beata M<sup>a</sup> Ana, Madrid

**Caso 3**  
 José Ignacio Galvañ Pérez del Pulgar, Centro Privado de Dermatología, Dermachat, Málaga

**Caso 4**  
 Miren Marquina Iñarrairaegui, Hospital Universitario Donostia, San Sebastián (Gupúzcoa)

**Caso 5**  
 Vicente García-Patos Briones, Hospital Vall d'Hebron, Barcelona

12:45-14:15

### 108 AVANCES TERAPÉUTICOS Y DESAFÍOS DIAGNÓSTICOS DERMATOLOGÍA IBEROLATINOAMERICANA

**Coordinadores:** José Luis López Esteban, Hospital Universitario Fundación Alcorcón, Madrid; Rubén del Río Gil, Hospital de L'Esperit Sant, Santa Coloma de Gramenet (Barcelona); María Ivonne Arellano Mendoza, México

#### Presentación e introducción

José Luis López Esteban, Hospital Universitario Fundación Alcorcón, Madrid

**Complicaciones por materiales de relleno. ¿Todos los caminos conducen a ASIA?**

Ricardo Pérez Alfonso, Caracas, Venezuela

**Dis cromias cutáneas. Desafíos diagnósticos y terapéuticos**

Diego del Ojo Cordero, Hospital Clínico Universitario de Puerto Real (Cádiz)

**Otros usos de PRP en dermatología**

Diego del Ojo Cordero, Hospital Clínico Universitario de Puerto Real (Cádiz)

**Rejuvenecimiento facial. Combinando tecnologías para optimizar resultados**

Hector Ricardo Galvan García, Hospital de Jalisco, México

**Desafíos diagnósticos en dermatología clínica. Casos Clínicos**

Antonio Massa, Clínica Dr. Antonio Massa, Porto (Portugal)

**Láser de picosegundos en rejuvenecimiento y blanqueamiento facial**

Rubén del Río Gil, Hospital de L'Esperit Sant, Santa Coloma de Gramenet (Barcelona)

**Discusión y Conclusiones**

Rubén del Río Gil, Hospital de L'Esperit Sant, Santa Coloma de Gramenet (Barcelona)

[Volver al índice](#)

La Academia Española de Dermatología y Venereología certifica que

**el Dr. José Ignacio Galvañ Pérez del Pulgar**

ha participado en calidad de **Ponente** en la sesión:

**Sesión Interactiva: Diagnóstico al instante**

con una intervención titulada:

**Caso 3**

celebrada el jueves, 6 de junio de 2019 de 11:00 h. a 12:30 h. en el Palacio de Congresos de Barcelona. Fira, dentro de AEDV 2019 - 47 Congreso Nacional de Dermatología y Venereología

Barcelona, a 8 de junio de 2019



Pedro Jaén Olasolo  
*Presidente de la AEDV*



Luis Ríos Buceta  
*Secretario General de la AEDV*

- 11:30 → Como hacer bien un examen micológico directo  
Dr. Jose Ignacio Galvañ Pérez del Pulgar
- 11:45 → Hasta donde podemos llegar ante un melanoma  
Dr. Antonio Tejera Vaquerizo
- 12:00 → Qué hay de nuevo  
Dr. Jose Luis López Estabaranz
- 12:15 → Discusión

## MESA 8. MI MEJOR ERROR

Moderador: Dr. Donís Muñoz Borrás

- 12:30 → Mi mejor error dermatológico clínico  
Dr. Eduardo López de Ayala
- 12:45 → Mi mejor error dermatológico cosmético



# DIPLOMA DE ASISTENCIA

**Dr. JOSÉ IGNACIO GALVAÑ PÉREZ DEL PULGAR**

Ha participado como **PONENTE** en la XII REUNIÓN DE DERMATOLOGÍA PRIVADA Y NUEVAS TECNOLOGÍAS  
Madrid 10-11 de mayo de 2019

Dr. D. DEL OJO CORDERO  
Presidente

Dr. M. SÁNCHEZ VIERA  
Coordinador

Dra. E. VARGAS LAGUNA  
Coordinadora

Dr. M. ASÍN LLORCA  
Secretario Ejecutivo



## Interdigital Erythrasma

Jose Ignacio Galvañ Pozo, MD, and Elisabeth Gómez Moyano, MD, PhD

From the Hospital Center Regional University of Dijon, Bourgogne, France (J.I.G.P.); and the Dermatology Department, Hospital Regional Universitario de Málaga, Spain (E.G.M).

A 58-year-old man presented with a 1-year history of itchy and painful erosions on the interdigital spaces of the right foot, previously diagnosed as interdigital tinea pedis and treated with oral and topical antifungals without improvement. He complained of bromhidrosis and malodour. During the physical examination we observed scaling, maceration, and exudative erosions on the interdigital spaces. The lesion exhibits coral-red fluorescence under Wood's lamp (Figure). *Corynebacterium minutissimum* was detected by Gram staining of skin scrapings from the infected site, showing clusters of long, large bacillus such as are common in epithelial cells. No isolation of dermatophytes

was detected in Sabouraud agar. We started treatment with topical fusidic acid twice a day, a 1:10000 potassium permanganate solution, and 500 mg of oral erythromycin every 6 hours with an improvement of the clinical condition.

Interdigital foot infections are mostly caused initially by dermatophytes, yeasts, and less frequently by bacteria.<sup>1</sup> Interdigital erythrasma can be easily confused with interdigital tinea pedis. Quick diagnosis is allowed with examination under Wood's lamp.

In interdigital foot maceration, the combined use of direct microscopy under potassium hydroxide 20%, Gram staining, and

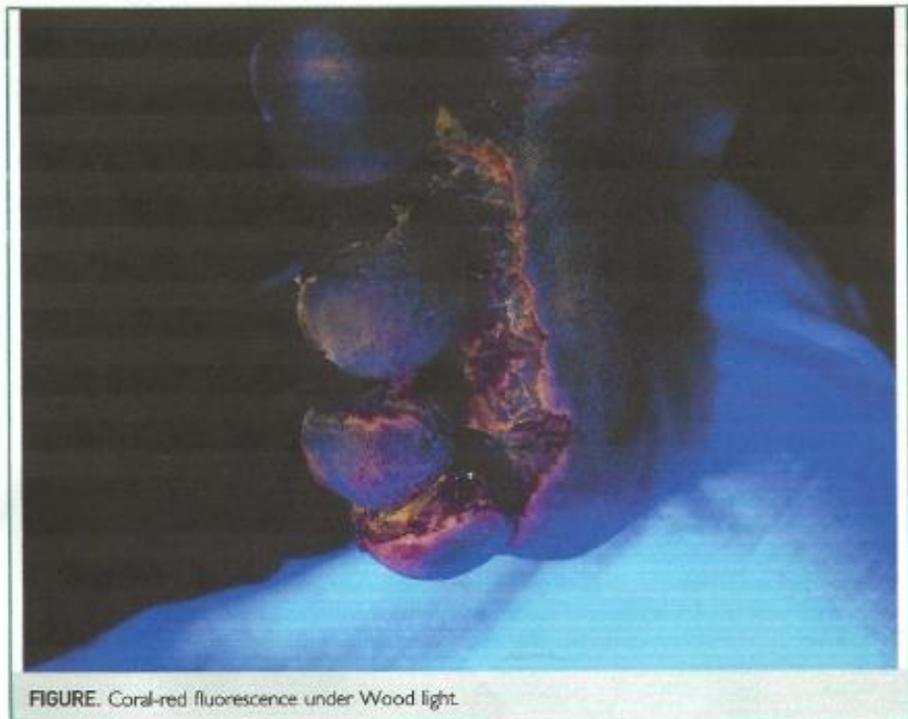

FIGURE. Coral-red fluorescence under Wood light.

culture increases the possibility of dermatophytes and *C. minutissimum* identification.<sup>1</sup>

**Potential Competing Interests:** The authors report no competing interests.

**Correspondence:** Address to Elisabeth Gómez Moyano, MD, PhD, Plaza Hospital Civil, 29009 Malaga, Spain (elisabethgomez.moyano@gmail.com).

1. Sarıgüzel FM, Koc AN, Yagnur G, Berk E. Interdigital foot infections: *Corynebacterium minutissimum* and agents of superficial mycoses. *Braz J Microbiol*, 2014;45(3):781-784.



**Dr. José Ignacio Galvañ Pérez del Pulgar**

ha participado como Ponente en el  
**II CONGRESO VIRTUAL DE DERMACHAT**

con una presentación titulada:

**Manejo "práctico" de las úlceras**

celebrado el 25 de abril 2020

**Mario Linares  
Barrios**  
Presidente

**Francisco Russo  
de la Torre**  
Secretario

**Emilio del Río  
de la Torre**  
Coordinador



# CILAD V20

1<sup>er</sup> Congreso Virtual Ibero  
Latinoamericano de Dermatología

Organizado por  
Sociedad Iberoamericana  
de Dermatología  
Sociedad Española  
de Dermatología  
Sociedad Colombiana  
de Dermatología  
Sociedad Argentina  
de Dermatología  
Sociedad Chilena  
de Dermatología  
Sociedad Mexicana  
de Dermatología  
Sociedad Uruguaya  
de Dermatología  
Sociedad Paraguaya  
de Dermatología  
Sociedad Cubana  
de Dermatología  
Sociedad Dominicana  
de Dermatología  
Sociedad Venezolana  
de Dermatología  
Sociedad Guatemalteca  
de Dermatología  
Sociedad Salvadoreña  
de Dermatología  
Sociedad Hondureña  
de Dermatología  
Sociedad Nicaragüense  
de Dermatología  
Sociedad Costarricense  
de Dermatología  
Sociedad Centroamericana  
de Dermatología  
Sociedad Iberoamericana  
de Dermatología

## DIPLOMA

Se certifica que

*José Ignacio Galvañ*

Ha participado del **1<sup>er</sup> Congreso Virtual Ibero Latinoamericano  
de Dermatología**, realizado por el **CILAD**, entre  
los días 13 y 15 de noviembre de 2020, en calidad de

*Disertante*

Horacio Cabo

Ivonne Arellano

Omar Luppi

Felix Fich

José Luis L. Estebanz

Carlos F. Gatti

Ricardo P. Alfonso

Jorge O. Candiani